PRINCIPALES HUESOS Y GRUPOS MUSCULARES



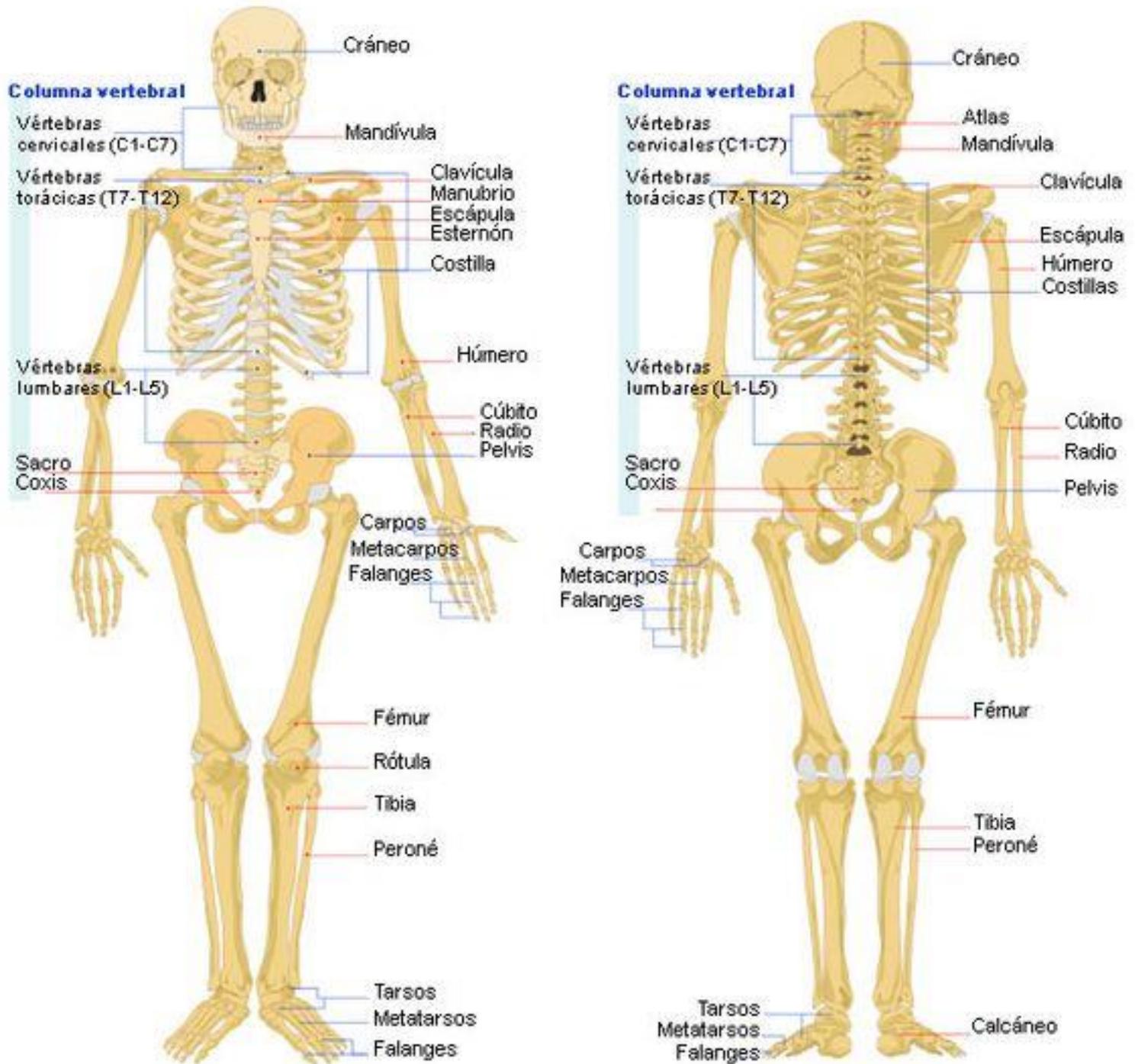

diafragma

intercostales

supinador
largo

supinador
corto

iliaco

aductor
mediano

aductor
mayor

peroneo
lateral corto

pectoral mayor

deltoides

infraespinoso

tríceps braquial

dorsal ancho

oblicuo menor
del abdomen

recto mayor
del abdomen

glúteo mayor

vasto externo

recto anterior

vasto interno

crural

tibial anterior

tríceps sural

trapecio

deltoides

infraespinoso

tríceps braquial

dorsal ancho

oblicuo menor
del abdomen

recto mayor
del abdomen

glúteo mayor

vasto externo

recto anterior

vasto interno

crural

tibial anterior

tríceps sural

gemelo externo

gemelo interno

sóleo

esplenio de
la cabeza

esplenio
del cuello

serrato
postero-
inferior

iliocostal

bíceps

porción larga

porción corta

tibial
posterior

peroneo
lateral largo

plano profundo

plano superficial

plano profundo

